ENEO 2024

BROCHURA DOS CASOS CLÍNICOS

26 de setembro de 2024

SETOR DE ENDOSCOPIA HOSPITAL DO CÂNCER I

26-09-2024 / SALA 1 **EQUIPE DE SALA** HORÁRIO **FACULTY** PROPOSTA DE **FACULTY DEBATEDOR EM ORDEM** PACIENTE (F/R) **PRONTUÁRIO** SITUAÇÃO CLÍNICA **PREVISTO PROCEDIMENTO EXECUTOR AUXILIAR** SALA **ENFERMAGEM /** COORDENADOR(A) / **AUX. / ANESTESIA RADIOLOGIA ENDOSCOPIA ENFERMEIRA ENDO** 1 09:30 às 10:00 S1-01-JB (62a) 5238139 MASSA RP DE EE + BIÓPSIA SIMONE **ISABELLA** ORIGEM A DJALMA COELHO MIRANDA **ECOGUIADA GUARALDI ESCLARECER** Cátia Fabris (F) Simone Guaraldi Valdimeri Morais TU DE ENDOMÉTRIO 2 10:20 às 10:50 S1-02-ER (68a) 5235183 Isabella Miranda Maria de Lourdes Lima SEDa + ECTASIA EE + BIÓPSIA **ISABELLA FERNANDA** CÍSTICA PANCREÁTICA DJALMA COELHO **ECOGUIADA BARROSO** MIRANDA Nathalia Ribeiro DE ORIGEM A **ESCLARECER** S1-03-EF (67a) -**TÉCNICOS ENDO** 11:00 às 12:30 3 5239613 Catia Fabris (F) CPER+ **HNMD** ESTENOSE DE VB ALTA COLANGIOSCOPIA SIMONE **FAUZE MALUF** DE ORIGEM A + CITOLOGIA + DJALMA COELHO FILHO **GUARALDI** Nathalia Ribeiro **ESCLARECER** BIÓPSIA Nathalia Ribeiro (F) **Anderson Soares INTRADUCTAL** (F) ALMOÇO - 12:30 ÀS 13:30h Walter Chalak 4 10:30 às 11:30 S1-04-DR (44a) 5033016 Cátia Gomes EE + CONTRASTE SIMONE **FAUZE MALUF** + BIÓPSIA **EVELYN CHINEM** TNE DE PANCREAS? FILHO **GUARALDI** Henrique Stumpf **ECOGUIADA** ANESTESIA **TÉCNICO APARELHO RX** (F) S1-05-GT (85a) -5 15:30 às 16:30 5239512 Gisela Bogado Luiz Henrique Brum LESÃO CISTICA RP DE EE + BIÓPSIA **MATHEUS** IZABELLA ORIGEM A DJALMA COELHO **ECOGUIADA PALOMBO** MIRANDA ESCLARECER / TTO? Henrique Stumpf (F) S1-06-FM (38a) -16:30 às 17:30 5239503 6 Humberto LESÃO SÓLIDA PC DE HFI EE + BIÓPSIA **FAUZE MALUF FERNANDA** ORIGEM A **EVELYN CHINEM ECOGUIADA FILHO** BARROSO **ESCLARECER** Cátia Fabris (F)

	26-09-2024 / SALA 2									
	HORÁRIO				PROPOSTA DE			IAR DEBATEDOR EM SALA	EQUIPE DE SALA	
ORDEM	PREVISTO	PACIENTE (F/R)	PRONTUÁRIO	SITUAÇÃO CLÍNICA	PROCEDIMENTO	FACULTY EXECUTOR	FACULTY AUXILIAR		COORDENADOR(A) / AUX. / ANESTESIA	ENFERMAGEM / RADIOLOGIA
	00.20 % 10.20	S2-01-JP (70a)	5405304	FISTULA	EDA + FECHAMENTO DE DEFEITO POR MÉTODO	DALIJA DEDLIZZI	CUSTAVO MELLO		ENDOSCOPIA	ENFERMEIRA ENDO
1	09:30 às 10:30	Henrique Stumpf (F)	5195394	GASTROCUTÂNEA	ENDOSCÓPICO (PADLOCK?)	PAULA PERUZZI GUSTAVO MELLO		Alexandre Iachan	Valdimeri Morais	
2	10:30 às 11:00	S2-02-AA (37a)	5068989	PEUTZ JEGHER	CARCHIA VIIDEO		AUDITORIO		Felipe Motta	Maria de Lourdes Lima
2	10:30 as 11:00	Nathalia Ribeiro (F)	5068989	PEUIZ JEGHER	CAPSULA VIDEO	BARBARA ESBERARD	AUDITORIO		Marina Dodsworth	TÉCNICOS ENDO
		S2-02-AA (37a)		PEUTZ JEGHER	ENTEROSCOPIA				Gustavo Mello	Antônio César Costa
3	11:00 às 12:30	N. d. 15 Dil 11 (5)	5068989		DECCESS O	ALEXANDRE PELOSI	ALEXANDRE IACHAN		Thais Pontes (INCA-R1)	
		Nathalia Ribeiro (F)		Pólipos pediculados	RESSECÇÃO				Ulli Barbosa (INCA-R1)	Juliana Sartorio
					ALMOÇO - 12:30 ÀS 1	3:30h				
	45.20 \ 45.00	S2-03-JR (60a)	5220542	TUMOR de ANTRO GÁSTRICO COM	EDA + HEMOSTASIA	41 5 V 4 1 5 5 1 4 6 1 4 4 1	MARINA			
4	15:30 às 16:00	Ulli Barbosa (R)	5239542	HEMORRAGIA DIGESTIVA	ENDOSCÓPICA (HEMOSPRAY?)	ALEXANDRE IACHAN	ALEXANDRE IACHAN DODSWORTH		ANESTESIA	
5	16:00 às 17:00	S2-04-RB (54a)	5239110	CEC AMIGDALA	GTT POR PEXIA, ACESSO	MARICELI COSTA	MARCELA ROSA	GUSTAVO MELLO	Leonardo Salomão	
5	10.00 as 17.00	Nathália Ribeiro (F)	2522110	CEC AIVIIODALA	NASAL	IVIANICELI COSTA	IVIANCELA NOSA	GOSTAVO IVIELLO	+	
	17:00 à - 17:20	S2-05-MA (44a)	F102003	TUMOR de ANTRO GÁSTRICO COM	EDA + HEMOSTASIA	MADINA DADDOS	CUSTAVO MELLO		Residente	
6	17:00 às 17:30	Thais Pontes (R)	5192902	HEMORRAGIA DIGESTIVA	ENDOSCÓPICA (HEMOSPRAY?)	MARINA BARROS	GUSTAVO MELLO			

26-09-2024	/ SALA 3
------------	----------

									EQUIPE	DE SALA
ORDEM	HORÁRIO PREVISTO	PACIENTE (F/R)	PRONTUÁRIO	SITUAÇÃO CLÍNICA	PROPOSTA DE PROCEDIMENTO	FACULTY EXECUTOR	FACULTY AUXILIAR	DEBATEDORES EM SALA	COORDENADOR(A) / AUX. / ANESTESIA	ENFERMAGEM
1	09:30 às 10:00	S3-01-AFS	5239092	LESÃO EM	EDA +	NORIYA UEDO	FERNANDA ARGOLO	TÉCIO COUTO	ENDOSCOPIA	ENFERMEIRA ENDO
		Henrique Stumpf (F)		ESÔFAGO	PROPEDÊUTICA			HEINRICH SEIDLER	Maria Aparecida Ferreira	Valdimeri Morais
2	10:20 às 10:50	S3-02-MLMM	5226668	TUMOR DE	EDA +	MARIA APARECIDA	MATHEUS PALOMBO	JÚLIO VELOSO	Juliana de Menezes	Maria de Lourdes Lima
		Thaís Pontes (R)		CÁRDIA	PROPEDÊUTICA				Juliana Lino	Maria Sônia (convidada)
3	11:10 às 12:30	S3-03-KCGS	5239441	GIST GÁSTRICO	EDA + EFTR	NORIYA UEDO	RENATA NOBRE	NEWTON TEIXEIRA	Matheus Palombo	
		Thaís Pontes (R)						MATHEUS PALOMBO		
				ALMOÇO - 12:30 À	S 13:30h				Dra Anna Rivoli	TÉCNICOS ENDO
4	15:30 às 15:50	S3-04-LBS	5239576	TUMOR DE RETO	RSC + BIÓPSIA	FERNANDA ARGOLO	JULIANA LINO	RODRIGO OTÁVIO	Dr André	Vilma Lima
		Ulli Barbosa (R)							Residentes	Danielle
5	16:00 às 16:20	S3-05-WLR	5166103	TUMOR RETO	RSC + BIÓPSIA	MARIA APARECIDA	FERNANDA ARGOLO	RODRIGO OTÁVIO		Alnir Cruz
		Ulli Barbosa (R)						ADRIANA SAFATLE		
6	16:30 às 16:50	S3-06-CLPN	5237677	POLIPO	COLONOSCOPIA + POLIPECTOMIA	EDUARDA TEBET	JULIANA DE MENESES	MIGUEL KOURY		
		Thaís Pontes (R)		FOLIPO						
7	17:00 às 17:30	S3-07-LJC	5230541		COLONOSCOPIA +	MIGUEL KOURY	MATHEUS PALOMBO	EDUARDA TEBET		
		Thaís Pontes (R)		LECAN COLONI I	MUCOSECTOMIA					

S1-01

JB, Q, 62a, natural de Rio de Janeiro

02/2024: Vômitos recorrentes, tosse e perda ponderal de 15 kg

em 3 meses.

HPP: DM, HAS e DLP em tratamento regular

HFam: Irmão (Ca de reto)

HSocial: Nega tabagismo. Etilista social



EXAMES COMPLEMENTARES





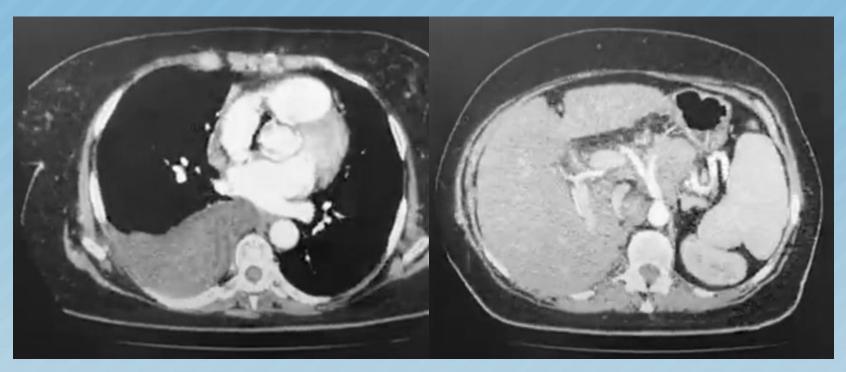

HC e Bioquímica: normais

Marcadores tumorais (sg):

CEA: 0,95 (ref<3 U/mL)Ca19.9: 4.2 (ref < 39 U/mL)

• Ca125: 151 (ref < 35 U/mL)

Toracocentese diagnóstica ext: inconclusiva (células atípicas)

TC ABD 04/2024:

- Derrame pleural D
- Espessamento tecidual inespecífico com limites mal definidos no RP, em íntimo contato com o TC, AMS e corpo pancreático. Não tem ectasia ductal pancreática. Linfonodomegalia intercavoaortica (1,4 cm).



• ECOENDOSCOPIA DIAGNÓSTICA + BIÓPSIA ECOGUIADA

Equipe de Sala

Prof. Simone Guaraldi	Executora
Prof. Djalma Coelho	Auxiliar
Prof. Izabella Miranda	Debatedora em sala
Dra Gisela Bogado e equipe	Anestesiologista
Dra Simone Guaraldi / Dra Isabella Miranda	Coordenadores de sala
Dra Cátia Fabris + Dra Nathalia Ribeiro	Fellows – INCA
Anderson + Walter	Técnicos de Enfermagem

ER, Q, 68a, branca, natural do Rio de Janeiro

HDA: Tumor de endométrio (adenocarcinoma, pT1aN0).

Cirurgia curativa (HTA + SOB + BLS robótica, 07/2024)

Aguardando início QT+RXT para investigação de achado radiológico de cistos pc.

HPP: HAS, em tto regular, sem história prévia de pancreatite

HS: Nega etilismo/tabagismo

HFam: Irmão (neoplasia sem sítio definido)

Irmã (neoplasia uterina)

Setor de Endoscopia do Hospital do Câncer I



EXAMES COMPLEMENTARES



TC com contraste (INCA)

Lesão (12 mm) com foco de calcificação em PU

Lesão (21mm) hipodensa (cística) na CB em aparente contato com o DPP



	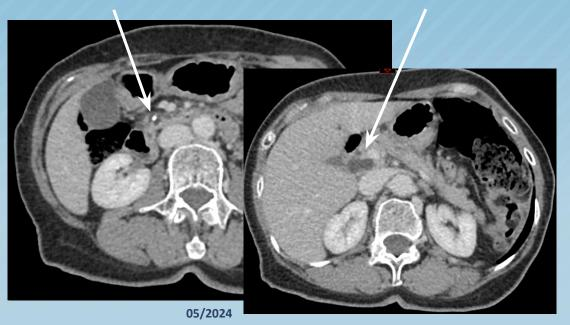 09/2024
CEA (ng/mL)	0.7
Ca19.9 (U/mL)	21.5



• ECOENDOSCOPIA DIAGNÓSTICA + BIÓPSIA ECOGUIADA

Equipe de Sala

Prof. Djalma Coelho	Executor
Profa. Fernanda Barroso	Auxiliar
Profa. Izabella Miranda	Debatedora em sala
Dra Gisela Bogado e equipe	Anestesiologista
Dra Simone Guaraldi / Dra Isabella Miranda	Coordenadores de sala
Dra Cátia Fabris + Dra Nathalia Ribeiro Dr Henrique Stumpf	Fellows – INCA
Simone + Anderson + Walter + Cátia	Técnicos de Enfermagem

EF, 💍, 67a, branco, natural do Pará

HDA: CVL (2023) com dor abdominal em andar superior (sem relação com

alimentação) e icterícia que teve melhora clínica espontânea (2024).

Hoje tem quadro álgico, menos intenso.

DM e DLP, em tto regular, sorologias para hepatites negativas HPP:

HS: Ex-tabagista há 30 anos. Nega etilismo.



EXAMES COMPLEMENTARES - 2023







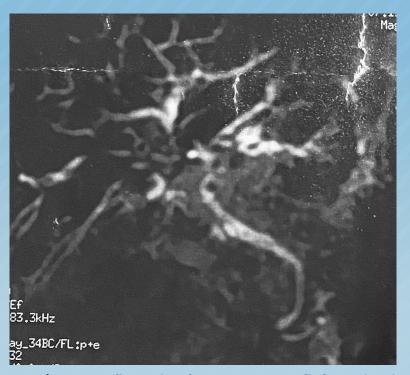

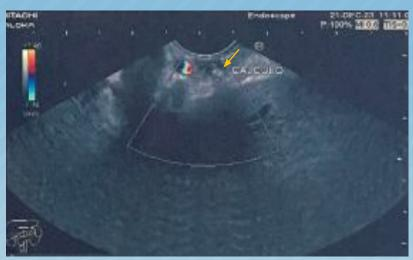

EE - Líase intrahepática e discreta dilatação de vias biliares intrahepáticas.

10/2023

GGT (U/L)	1247
FA (U/L)	407
TGO / TGP (U/L)	81/108
BBT/BBD (mg/dL)	4,5/2,84

RM/CRM - Lesão em hepático comum, confluência dos ductos hepáticos, hepático direito, parte do ducto E e ramos intra-hepáticos D, além de parte do parênquima hepático adjacente (5,9 x 4,0 cm) >>> TU?

EXAMES COMPLEMENTARES - 2024





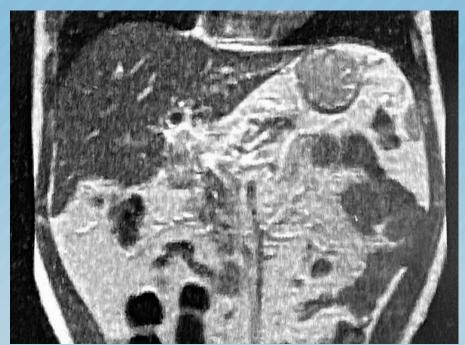

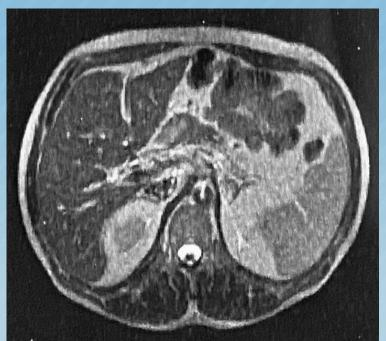

RM/CRM – persistem achados na via biliar (menos extensos). Dilatação intra-hepática mínima. TU vs Doença inflamatória crônica?

EXAMES COMPLEMENTARES – 09/2024







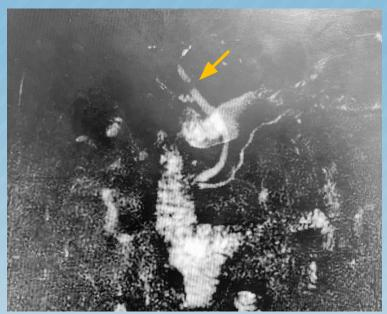

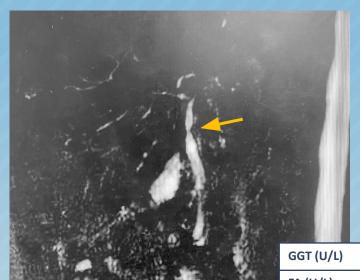

RM/CRM – Irregularidades parietais nos ductos hepático esquerdo e direito

	10/2023	09/2024
GGT (U/L)	1247	254
A (U/L)	407	159
GO / TGP (U/L)	81/108	55/70
BBT/BBD (mg/dL)	4,5/2,84	1,5/0,3
AFP		2,17
CEA (ng/mL)		1,5
Ca19.9 (U/mL)		1,84





• CPRE com Colangioscopia

Equipe de Sala

Prof. Fauze Maluf Filho	Executor
Prof. Djalma Coelho	Auxiliar
Profa. Simone Guaraldi	Debatedora em sala
Dra Gisela Bogado e equipe	Anestesiologista
Dra Simone Guaraldi / Dra Isabella Miranda	Coordenadores de sala
Dra Cátia Fabris + Dra Nathalia Ribeiro + Dr Henrique Stumpf	Fellows – INCA
Simone + Anderson + Walter + Cátia	Técnicos de Enfermagem



S1-04

DR, Q, 44a, branca, natural do Rio de Janeiro

HDA: Em 2023 iniciou episódios de fraqueza, tontura,

sudorese e visão dupla sem fator desencadeante.

Por sintomas persistentes, iniciou investigação diagnóstica...

HPP: HAS em tratamento regular

HSocial: Nega tabagismo e etilismo.



EXAMES LABORATORIAIS



Glicose (mg/dL)

Hb glicada (%)

Peptídeo C (ng/mL)

Glucagon (pg/mL)

Vasopressina (pg/mL)

Cortisol basal (µg/dL)



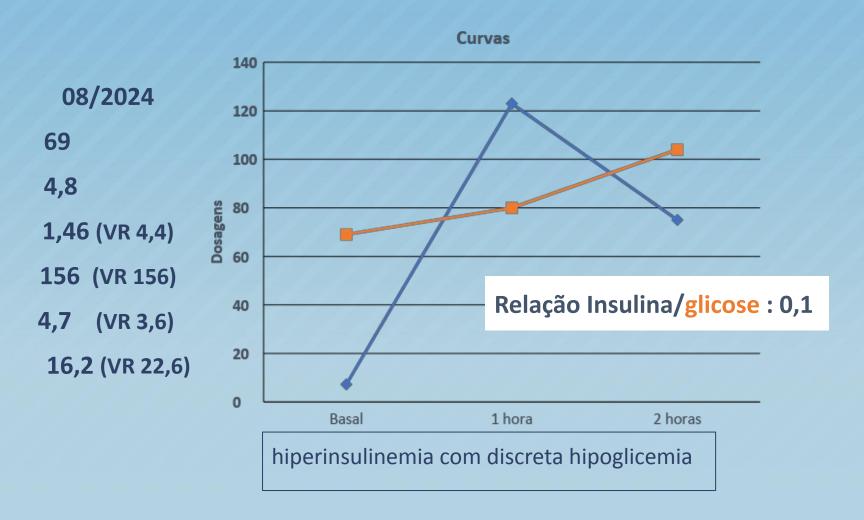

EXAMES COMPLEMENTARES – 2024

RM Abdome



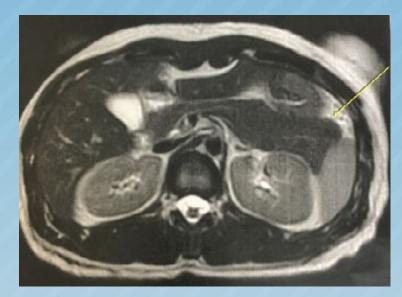

Aumento inespecífico das dimensões da cauda do pâncreas, sem lesão focal

Octreoscam

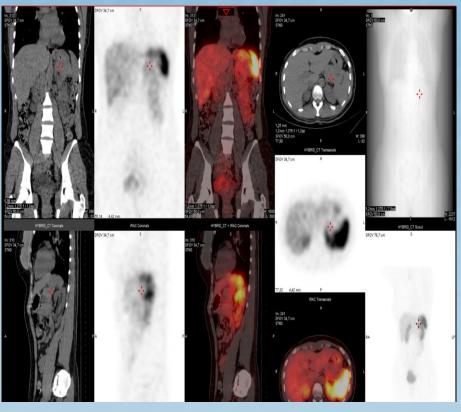

Ausência de áreas de concentração anômala do radiofármaco, incluindo topografia pancreática

EXAMES COMPLEMENTARES – 2024

RM Abdome



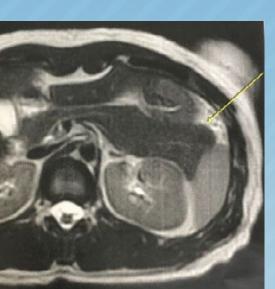

Aumento inespecífico das dimensões da cauda do pâncreas, sem lesão focal

Octreoscan



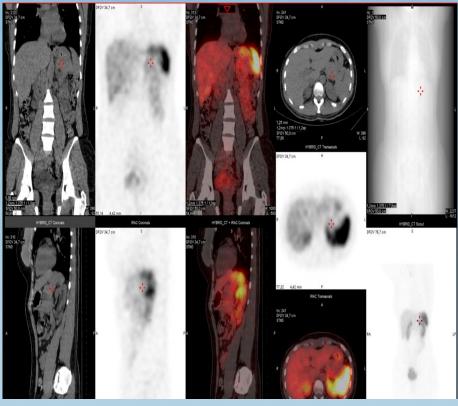

Ausência de áreas de concentração anômala do radiofármaco, incluindo topografia pancreática

EE



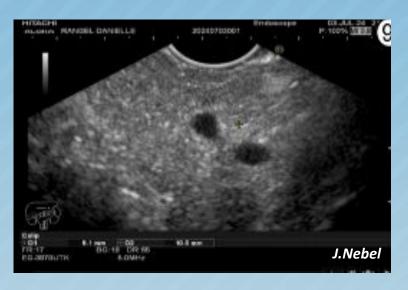

<u>Lesão sólida</u> nodular em corpo pancreático proximal



ECOENDOSCOPIA COM CONTRASTE + BIÓPSIA ECOGUIADA

Equipe de Sala

Profa. Simone Guaraldi	Executor
Prof. Fauze Maluf Filho	Auxiliar
Profa. Evelyn Chinem	Debatedora em sala
Dra Gisela Bogado e Residentes	Anestesiologista
Dra Simone Guaraldi + Dra Isabella Miranda Dr Matheus Palombo	Coordenadores de sala
Dra Cátia Fabris + Dra Nathalia Ribeiro Dr Henrique Stumpf	Fellows – INCA
Simone / Anderson / Walter / Cátia	Técnicos de Enfermagem

GT, 💍, 85a, natural do Rio de Janeiro

08/2024: Dor abdominal recorrente em investigação sem relato

de pancreatite.

HPP: HAS em tratamento regular

HSocial: Ex-etilista – parou há 1 ano (6 doses de destilado/dia).

do Hospital do Câncer I

EXAMES COMPLEMENTARES – 2024

Ex laboratoriais:

- HC e Bioq = OK
- Amilase = 55 U/L
- Lipase = 35 U/L

EDA

Compressão extrínseca em corpo gástrico distal (parede posterior para grande curvatura)



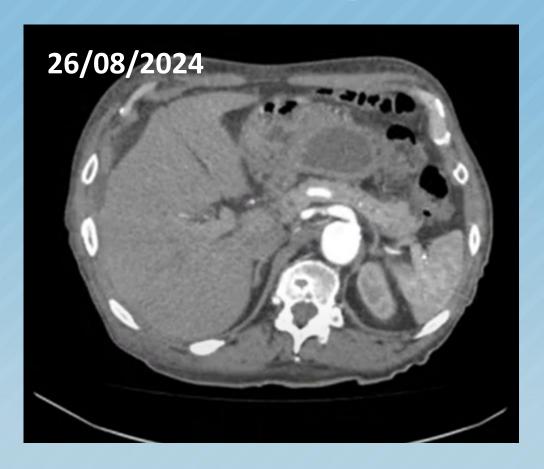

Coleção peripancreática hipoatenuante, com paredes espessadas (14 cm), determinando compressão extrínseca, hepática, gástrica e pancreática. PSEUDOCISTO?





ECOENDOSCOPIA DIAGNÓSTICA c/ BIÓPSIA ECOGUIADA

MARCADORES TUMORAIS? DRENAGEM?

Equipe de Sala

Prof. Djalma Coelho	Executor
Prof. Matheus Palombo	Auxiliar
Profa. Izabella Miranda	Debatedora em sala
Dra Gisela Bogado e equipe	Anestesiologista
Dra Simone Guaraldi / Dra Isabela Miranda	Coordenadores de sala
Dr Cátia Fabris + Dra Nathalia Ribeiro + Dr Henrique Stumpf	Fellows – INCA
Dra Marcella Wanderley	Residente – HFI
Simone + Anderson + Walter + Cátia	Técnicos de Enfermagem

FM, 💍, 38a, natural do Rio de Janeiro

HDA: 06/2024 - icterícia obstrutiva com diarreia e

perda ponderal de 25 kg desde então.

HPP: sem comorbidades.

HFam: desconhece ocorrência de doença oncológica.

HSocial: ex-usuário de drogas ilícitas.



EXAMES COMPLEMENTARES – 08/2024





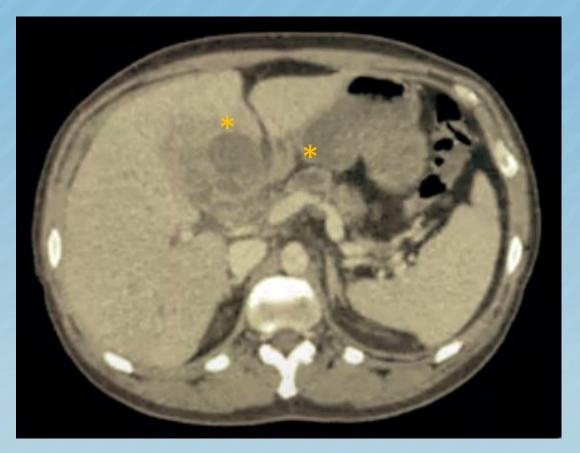

MARCADORES TUMORAIS	07/24	08/24
CEA (ref<3 ng/mL)	-	2.23
CA 19.9 (ref<39 ng/mL)	817.0	407.0
CA125 (ref<35 ng/ mL)	17.9	-

Lesão expansiva na cabeça pancreática com dilatação das VB intra, extra-hepáticas e do DPP*, com redução volumétrica do corpo e cauda do pâncreas, de aspecto neoplásico.

EXAMES COMPLEMENTARES – 08/2024



CPRE:

Estenose de colédoco distal (3,0cm) + ectasia ductal a montante (14mm) - compressão extrínseca pelo tumor de pâncreas?

Drenagem interna com endoprótese metálica





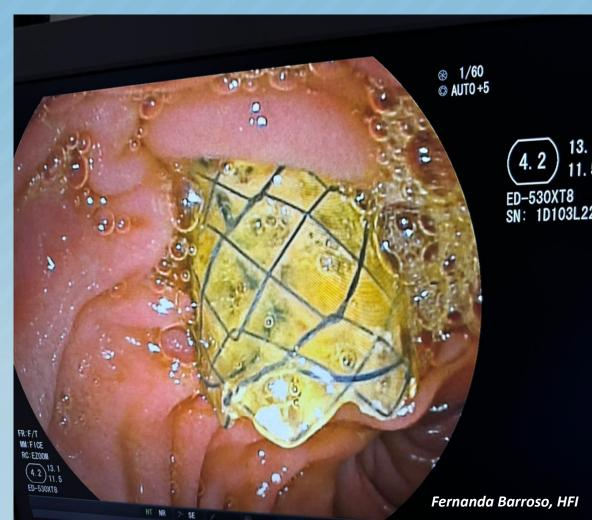



ECOENDOSCOPIA DIAGNÓSTICA + BIÓPSIA ECOGUIADA

Equipe de Sala

Prof. Fauze Maluf Filho	Executor
Profa. Evelyn Chinem	Auxiliar
Profa. Fernanda Barroso	Debatedora em sala
Dra Gisela Bogado e equipe	Anestesiologista
Dra Simone Guaraldi / Dra Isabela Miranda	Coordenadores de sala
Dra Cátia Fabris + Dra Nathalia Ribeiro + Dr Henrique Stumpf	Fellows – INCA
Dra Marcella Wanderley	Residente – HFI
Simone + Anderson + Walter + Cátia	Técnicos de Enfermagem

ID: JPSN, Masculino, 70 anos, natural de Campo Grande

HPP:

CEC de língua tratado com QTx e RTx – término do tratamento em Junho de 2024

Hipotireoidismo pós RTx em tratamento regular

FÍSTULA GASTROCUTÂNEA CRÔNICA (duração: 9 semanas) - Fez uso do tubo alimentar da GTT por 3 anos





EDA (09/2024)





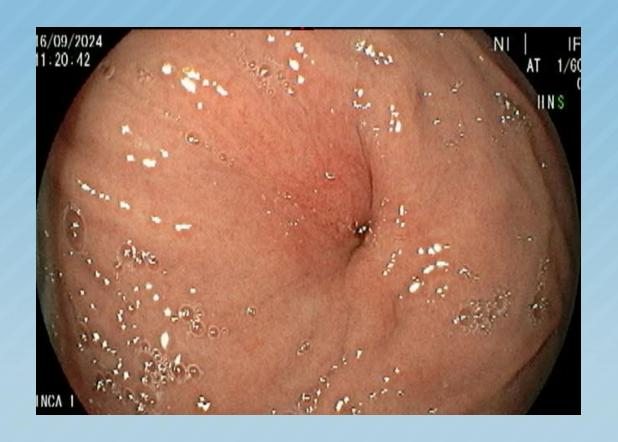

• ENDOSCOPIA DIGESTIVA ALTA COM FECHAMENTO DE FÍSTULA GASTROCUTÂNEA

Equipe de Sala	
Dra. Paula Peruzzi	Executor
Dr. Gustavo Mello	Auxiliar
Dr. Leonardo Salomão	Anestesiologista
Drs. Marina Barros e Alexandre lachan	Coordenadores de sala
Dr. Henrique Stumpf	Fellow
Antônio Cesar Costa	Técnicos de Enfermagem

AAB, masculino, 37 anos, branco, natural do Rio de Janeiro

HDA: Síndrome de Peutz-Jegher

- 2011: Submetido a ilecolectomia D devido a obstrução intestinal (intussuscepção)

- 2016: Adenocarcinoma bem diferenciado de sigmoide. Evolui com obstrução intestinal, sendo submetido a enterectomia segmentar (intussuscepção com isquemia de segmentos de jejuno e íleo), com ileostomia terminal, e sigmoidectomia com fechamento de alça distal.

HPP: NDN

HS: Nega tabagismo e etilismo

HFam: Irmão gêmeo com diagnóstico Síndrome de Peutz-Jegher

Setor de Endoscopia do Hospital do Câncer I



EXAMES COMPLEMENTARES



COLONOSCOPIA 16/02/2023



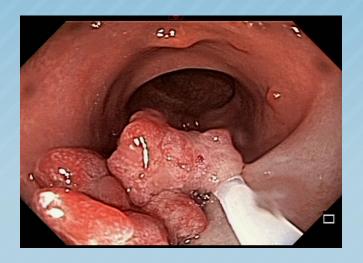

COLONOSCOPIA 18/07/2024





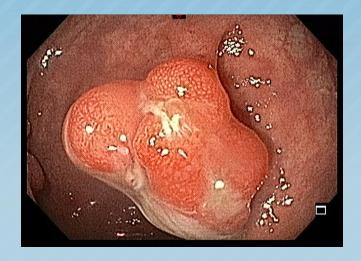

- CÁPSULA ENDOSCÓPICA Dra. Bárbara Esberard
- ENTEROSCOPIA COM DUPLO BALÃO POR ACESSO ALTO (Vigilância)

Equipe de Sala	
Dr. Alexandre Pelosi	Executor
Dr. Alexandre lachan	Auxiliar
Dr. Leonardo Salomão	Anestesiologista
Drs. Marina Barros e Gustavo Mello	Coordenadores de sala
Dra. Nathália Ribeiro	Fellow
Antônio Cesar Costa	Técnicos de Enfermagem

JRFL, 60 anos, sexo masculino, branco, natural de São Gonçalo.

HDA: Epigastralgia, perda ponderal, náuseas e vômitos há 2 meses. Há 2 dias, apresenta vômitos incoercíveis e episódios de hematêmese.

HPP: Doença arterial coronariana.

HFam: Desconhece.

HSoc: Ex etilista social (parou há 20 anos). Nega tabagismo.



EDA (INCA 24/09/24)











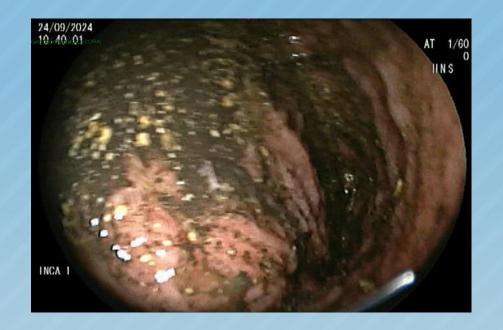

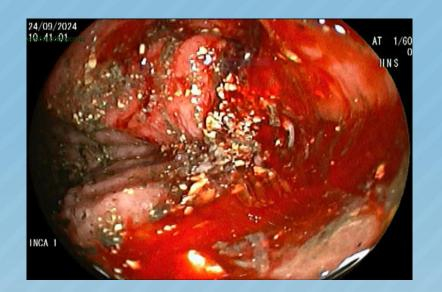

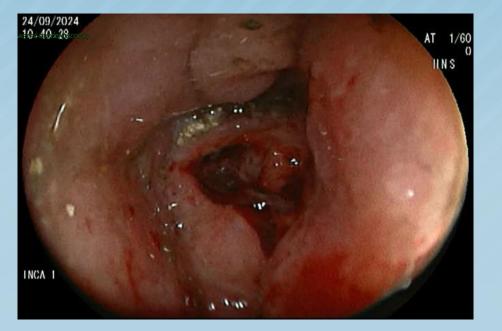

ENDOSCOPIA DIGESTIVA ALTA COM HEMOSPRAY

Equipe de Sala	
Dr. Alexandre lachan	Executor
Dra. Marina Barros	Auxiliar
Dr. Leonardo Salomão	Anestesiologista
Dr. Gustavo Mello	Coordenador de sala
Dra. Ulli Barbosa	Residente
Antônio Cesar Costa	Técnico de Enfermagem

RBA, masculino, 56 anos, branco, natural do Rio de Janeiro

CEC de amígdala direita, necessitou de traqueostomia de urgência em 06/09/2024. HDA: Deliberado QT e RT pela equipe assistente. Solicitada GTT prévia ao tratamento.

HPP: NDN

Tabagista / Nega etilismo HS:

Avô paterno com Ca de esôfago / Pai com Ca de cabeça e pescoço / tia paterna HF:

com Ca de pulmão



EXAMES COMPLEMENTARES



- 1. VIDEOLARINGOSCOPIA (EXTERNA 18/07/24):
 - LESÃO ACOMETENDO BASE DE LÍNGUA E AMÍGDALA DIREITA, OCUPANDO VALÉCULA Á DIREITA, COM SUPERFÍCIE IRREGULAR E BORDOS INDEFINIDOS.
- 2. LHP (revisão de lâmina):
 - CEC HPV ASSOCIADO. AS CÉLULAS TUMORAIS MOSTRARAM POSITIVIDADE PARA AE1/AE3 E p16 NAS LÂMINAS EXTERNAS RECEBIDAS.



ENDOSCOPIA DIGESTIVA ALTA COM GASTROSTOMIA POR PEXIA

Equipe de Sala	
Dra. Mariceli Costa	Executor
Dra Marcela Rosa	Auxiliar
Dr. Leonardo Salomão	Anestesiologista
Dr. Gustavo Mello e Alexandre lachan	Coordenadores de sala
Dra. Nathália Ribeiro	Fellow – INCA
Antônio Cesar Costa	Técnicos de Enfermagem

MABN, masculino, 44a, pardo, natural de João Pessoa

HDA: Adenocarcinoma de corpo gástrico. Evoluiu com anemia e repercussão clínica. Relata melena há 3 dias.

HPP: Nega comorbidades prévias

HSocial: Nega tabagismo e etilismo

EXAMES COMPLEMENTARES

@neo2024

EDA 16/09/2024:







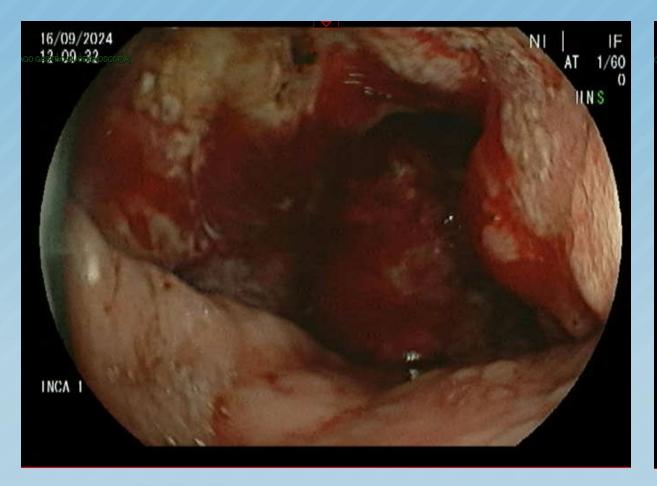

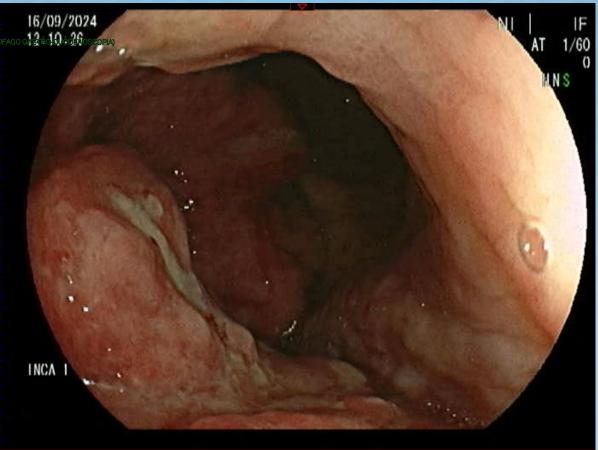

Endoscopia digestiva alta + Hemospray

Equipe de Sala	
Dra. Marina Barros	Executor
Dr. Gustavo Mello	Auxiliar
Dr. Leonardo Salomão	Anestesiologista
Dr. Alexandre lachan	Coordenadores de sala
Dra. Thais Pontes	Residente – INCA
Antônio Cesar Costa	Técnicos de Enfermagem



S3-01

AFS, 💍, 75a, branco, natural do Ceará

Queixa: Emagrecimento + Disfagia

HDA: Acalásia secundária à doença de Chagas

2013 – Dilatação pneumática

2020 - Cardiomiotomia à Heller com fundoplicatura



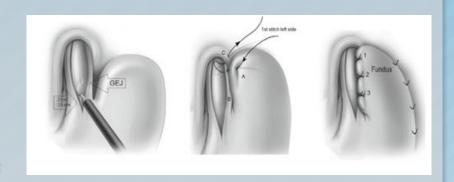

HPP: HAS em tratamento regular

HSocial: Fumante (15maços/ano). Fumou por 30 anos - Cessou há 30 anos

Nega etilismo



EXAMES COMPLEMENTARES – 2024





ENDOSCOPIAS EXTERNAS

- 06/08: Megaesôfago + moderada quantidade de resíduos alimentares no esôfago +
- 09/08: Continuava com resíduos
- 14/08: Megaesôfago + Lesão elevada em esôfago médio/distal + fundoaplicatura competente + pangastrite endoscópica enantematosa
- 27/08: Dilatação pneumática da cárdia

EXAMES COMPLEMENTARES – 09/2024



EDA (INCA)





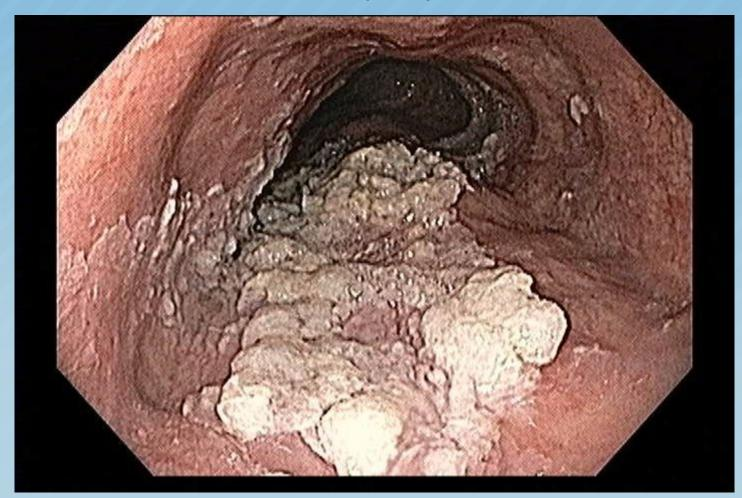

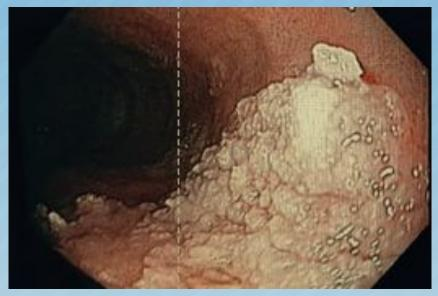

Biópsia compatível papiloma escamoso



ENDOSCOPIA DIGESTIVA ALTA (propedêutica diagnóstica)

Equipe de Sala	
Dr Noriya Uedo	Executor
Dra Fernanda Argolo	Auxiliar
Dr Técio Couto	Debatedor
Dr Heinrich Seidler	Debatedor
Maria Aparecida / Juliana de Meneses Fernanda Argolo / Juliana Lino / Matheus Palombo	Coordenadores de sala
Dra Anna Rivoli/Dr André	Anestesiologista
Dr Henrique Stumpf	Fellow – INCA
Vilma Lima / Dani / Alnir Cruz	Técnicos de Enfermagem

MLMM, 🤶 , 73a, branca, natural do Rio de Janeiro

HDA: queixa de dor epigástrica, perda ponderal (10 kg em 4 meses) e hiporexia. Realizada exame em investigação.

HPP: Nega comorbidades prévias

HSocial: Nega Tabagismo e etilismo

EDA externa 26/07/2024:













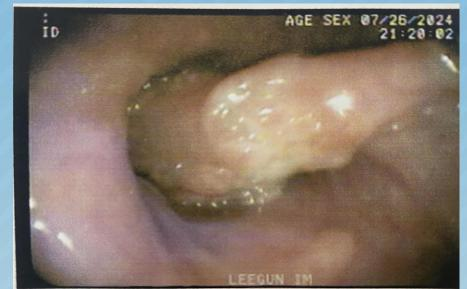

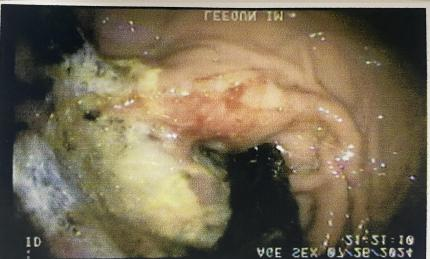

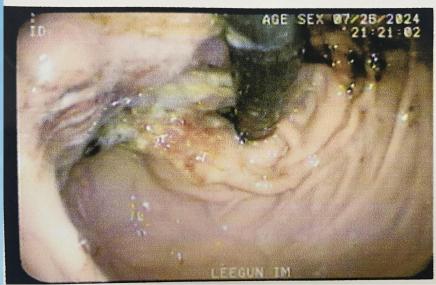

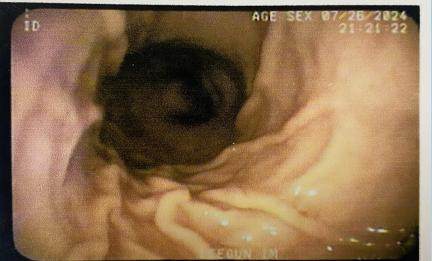



Endoscopia digestiva alta

Dra Maria Aparecida Ferreira	Executor
Dr Matheus Palombo	Auxiliar
Dr Júlio Veloso	Debatedor
Dra Juliana de Meneses Dra Fernanda Argolo / Dra Juliana Lino	Coordenadores de sala
Dra Anna Rivoli/Dr André	Anestesiologista
Dra Thais Pontes	Residente – INCA
Vilma Lima / Dani / Alnir Cruz	Técnicos em Enfermagem

KS, 💡 , 53a, negra, natural do Rio de Janeiro

HDA: Em EDA pré-operatória para cirurgia bariátrica, foi identificada LSE em

fundo gástrico.

HPP: DM e HAS em tratamento regular / Obesidade grau 3

HSocial: Nega



EXAMES COMPLEMENTARES – 02/2024

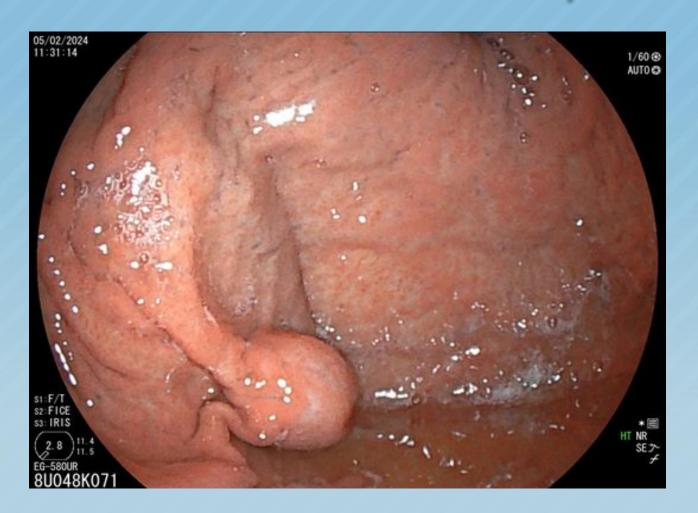

EXAMES COMPLEMENTARES – 02/2024



EE (fora do INCA)



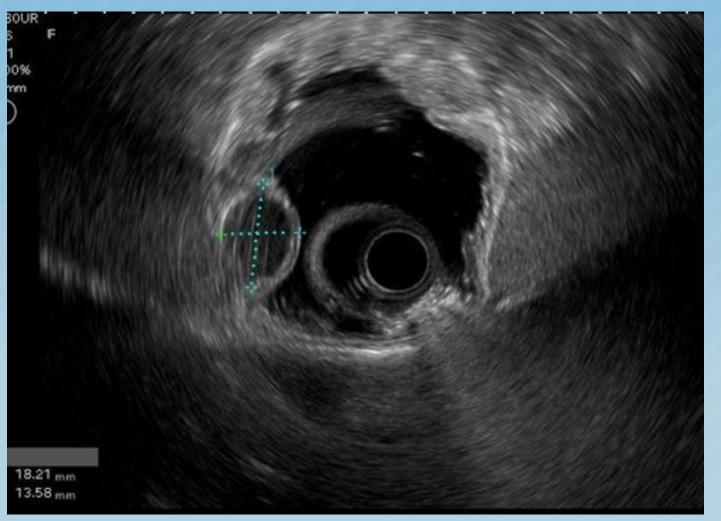

Lesão fusiforme, sólida, com padrão sonoro hipoecoico e textura homogênea com origem na camada muscular própria da parede gástrica sugerindo Gist



• EDA + TRATAMENTO ENDOSCÓPICO

Prof. Noriya Uedo	Executor
Dra. Renata Nobre	Auxiliar
Dr. Newton Teixeira	Debatedor
Dr. Matheus Palombo	Debatedor
Dra Maria Aparecida / Dra Juliana de Meneses Dra Fernanda Argolo / Dra Juliana Lino	Coordenadores de sala
Dra Anna Rivoli / Dr André	Anestesiologista
Dra Thais Pontes	Residente – INCA
Vilma Lima / Danielle / Alnir Cruz	Técnicos em Enfermagem

KS, 💡 , 53a, negra, natural do Rio de Janeiro

HDA: Em EDA pré-operatória para cirurgia bariátrica, foi identificada LSE em

fundo gástrico.

HPP: DM e HAS em tratamento regular / Obesidade grau 3

HSocial: Nega





EXAMES COMPLEMENTARES – 02/2024





EXAMES COMPLEMENTARES – 02/2024





EE (fora do INCA)





Lesão fusiforme, sólida, com padrão sonoro hipoecoico e textura homogênea com origem na camada muscular própria da parede gástrica sugerindo Gist





• EDA + TRATAMENTO ENDOSCÓPICO

Prof. Noriya Uedo	Executor
Dra. Renata Nobre	Auxiliar
Dr. Newton Teixeira	Debatedor
Dr. Matheus Palombo	Debatedor
Dra Maria Aparecida / Dra Juliana de Meneses Dra Fernanda Argolo / Dra Juliana Lino	Coordenadores de sala
Dra Anna Rivoli / Dr André	Anestesiologista
Dra Thais Pontes	Residente – INCA
Vilma Lima / Danielle / Alnir Cruz	Técnicos em Enfermagem

LBS, 86 anos, sexo masculino, branco, natural de João Pessoa.

HDA: Quadro de alteração do padrão intestinal, hematoquezia e perda ponderal, com início há dois anos.

HPP:

HAS em tratamento regular.

HFam: Irmão com câncer de garganta e irmã com câncer de útero.

HSoc: Nega tabagistmo. Ex etilista social (parou há 25 anos).





RTS externa (05/2024)

Retossigmoidoscopia:

INTRODUZIDO APARELHO QUE DISTA CERCA DE 25 CM DA MARGEM ANAL. COM LIMITAÇÃO DA PROGRESSÃO DO APARELHO DEVIDO A QUALIDADE RUM DO PREPARO COM PRESENÇA DE FEZES E SANGUE. SÓ FOI POSSIVEL A AVALIAÇÃO APÓS LAVAGEM EXAUSTIVA COM SORO. PRESENÇA DE LESÃO ELEVADA, HETEROGENEA COM SUPERFICIE RUGOSA, RECOBERTA POR HEMATINA E FIBRINA E FRIABILIDADE DE MCUOSA EM RETO PROXIMAL QUE PROJETA ATÉ LINHA PECTINEA.

Conclusão:

1- LESÃO DE RETO PROXIMAL, ULCERO-INFILTRATIVA, COM CERCA DE 40mm, QUE CAUSAM FRIABILIDADE DE MUCOSA - BOORMAN III (correlacionar com histopatologico)
2- SIGMOIDE NÃO EXAMINADO DEVIDO A QUALIDADE RUIM DO REPARO





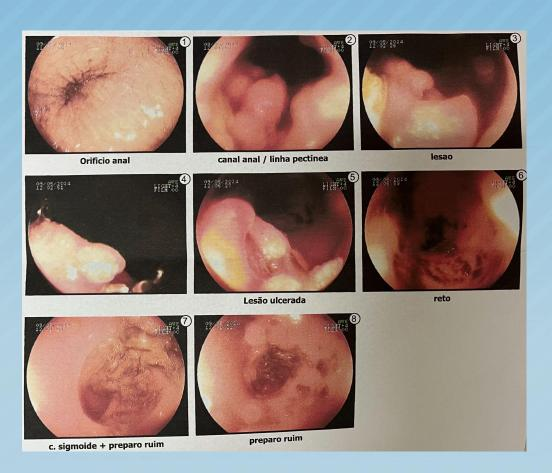



RETOSSIGMOIDOSCOPIA COM BIÓPSIA + BNT

Dra Fernanda Argolo	Executor
Dra Juliana Lino	Auxiliar
Dr Rodrigo Otávio	Debatedor
Maria Aparecida / Juliana de Meneses Matheus Palombo	Coordenadores de sala
Dra Anna Rivoli/ Dr André	Anestesiologista
Dra Ulli Barbosa	Fellow – INCA
Vilma Lima / Danielle / Alnir Cruz	Técnicos de Enfermagem

ID: WLR, 58 anos, casado, natural de São Gonçalo - RJ

HDA: Vigilância oncológica

HPP:

- HAS (atenolol e clortalidona)
- 2017: Adenocarcinoma de reto inferior
- 2017: Carcinoma renal de células claras QTx neoadjuvante + nefrectomia parcial esquerda
- Infância: Enterectomia + colectomia segmentar, devido a trauma

HF: Mãe e irmã com câncer de mama HSo: Nega tabagismo. Etilismo social

Alergia: Nega



EXAMES COMPLEMENTARES



COLONOSCOPIA INICIAL (Externa) (07/08/2017): Lesão vegetante e ulcerada em reto inferior/ canal anal, na parede posterolateral direita, de 4,0cm.

LHP Biópsia - Adenocarcinoma moderadamente diferenciado

Estadiamento Clínico: cT2N0M0

Tratamento clínico neoadjuvante com: radioterapia (50Gy) em 25 frações quimioterapia com capecitabina

Resposta Completa





Retossigmoidoscopia pós RXT e Qt em Adenocarcinoma de reto

Dra Maria Aparecida Ferreira	Executor
Dra Fernanda Argolo	Auxiliar
Dr Rodrigo Otávio	Debatedor
Dra Adriana Safatle	Debatedor
Dras Juliana de Meneses/ Juliana Lino / Matheus Palombo	Coordenadores de sala
Dra Anna Rivoli / Dr André	Anestesiologista
Dr Henrique	Fellow – INCA
Vilma Lima / Danielle / Alnir Cruz	Técnicos em Enfermagem

CLPN, 💍, 62a, pardo, natural do Rio de Janeiro

HDA: Refere que em 01/24 apresentou enterorragia vultuosa (sangue vermelho vivo). Procurou atendimento médico sendo solicitada colonoscopia.

HPP: Nega comorbidades prévias

HSocial: Nega Tabagismo e etilismo



EXAMES COMPLEMENTARES – 08/2024



COLONO (INCA) – Pólipo 0-lp (Classificação de Kudo)





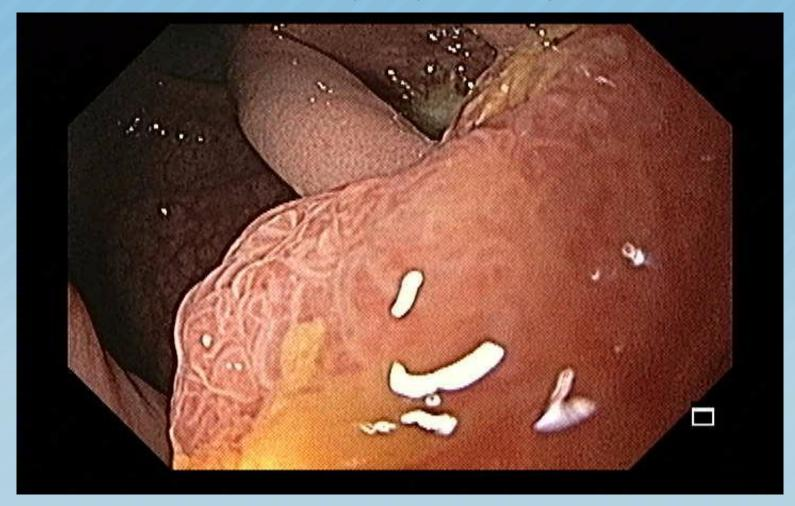



COLONOSCOPIA (tratamento endoscópico)

Dra Eduarda Tebet	Executor
Dra Juliana de Meneses	Auxiliar
Dr Miguel Koury	Debatedor
Maria Aparecida / Juliana Lino / Matheus Palombo	Coordenadores de sala
Dra Anna Rivoli / Dr André	Anestesiologista
Dra Thais Pontes	Fellow – INCA
Vilma Lima / Danielle / Alnir Cruz	Técnicos de Enfermagem

LJC, 45 anos, sexo masculino, branco, natural do Rio de Janeiro.

HDA: Retossigmoidectomia por suboclusão intestinal (10/2023) (adenocarcinoma de sigmoide) em seguimento.

HPP: Nega.

HFam: Avô materno com câncer de próstata.

HSoc: Nega etilismo e tabagismo.



EXAMES COMPLEMENTARES



COLONO DE SEGUIMENTO (06/2024 - INCA)





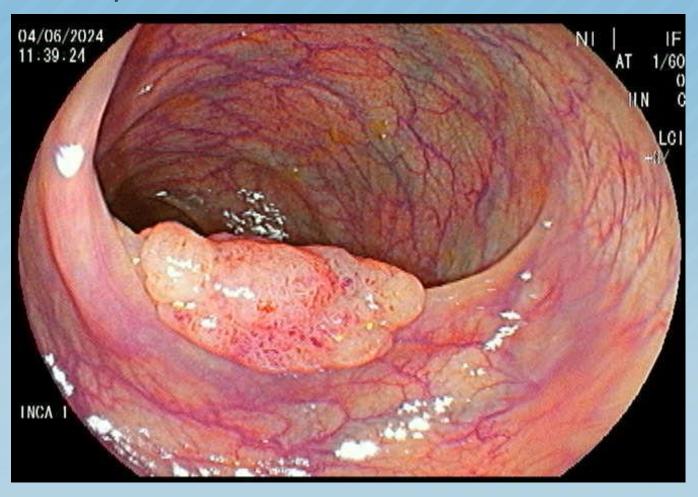



COLONOSCOPIA DIAGNÓSTICA (propedêutica e tratamento)

Dr Miguel Koury	Executor
Dr Matheus Palombo	Auxiliar
Dra. Eduarda Tebet	Debatedor
Maria Aparecida / Fernanda Argolo Juliana Lino/ Juliana de Meneses	Coordenadores de sala
Dra Anna Rivoli / Dr André	Anestesiologista
Dr Thais Pontes	Fellow – INCA
Vilma Lima / Dani / Alnir Cruz	Técnicos em Enfermagem